



# Fundación COEN



## HOSPITAL ROBERTO CALDERÓN GUTIÉRREZ



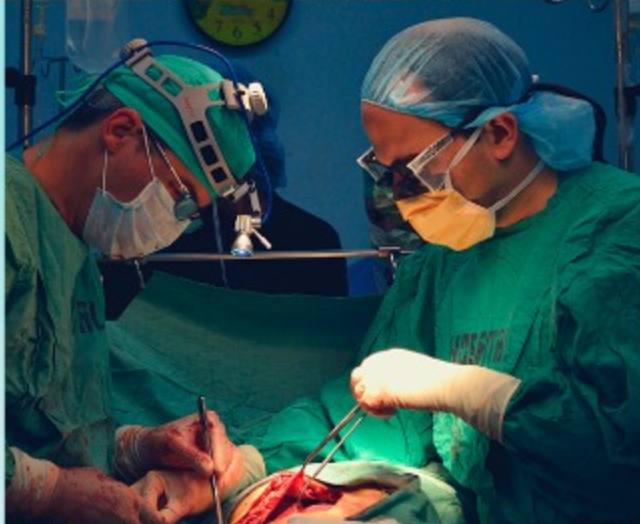

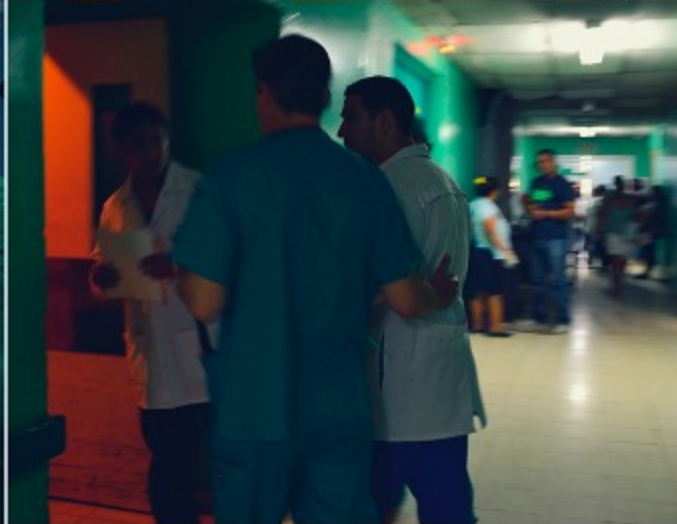

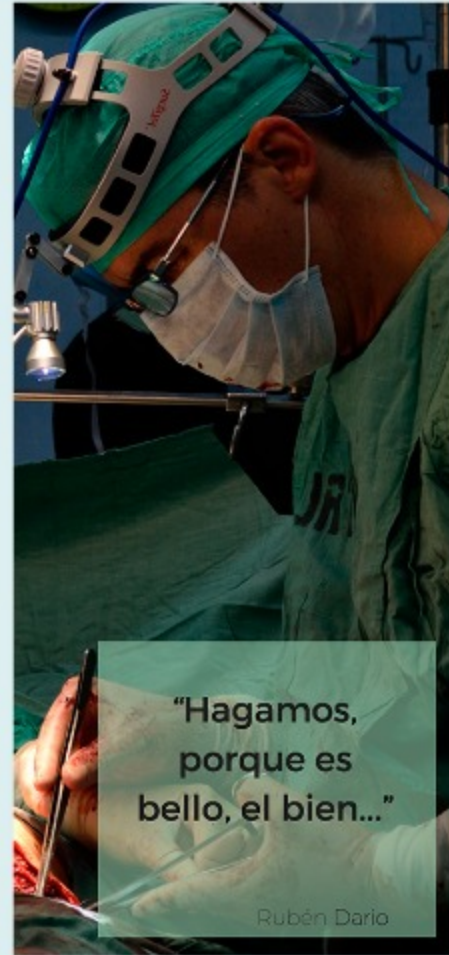

"Hagamos, porque es bello, el bien..."

Rubén Darío



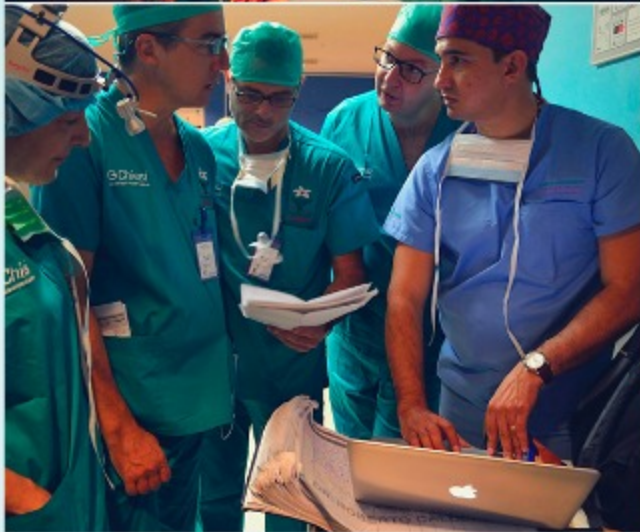

**I BRIGADA HISPANO-NICARAGÜENSE**  
Hepato-Biliar-Pancreática

PROGRAMA: "Salud con Amor"  
PROYECTO: "Trasplantando Experiencias"  
12 al 17 de Junio del 2017

Desde hace más de 10 años la Fundación ejecuta proyectos en el área de la salud dirigido a pacientes con escasos recursos en Nicaragua, para ello diseñó el programa Salud con Amor, que pretende contribuir a paliar los problemas de salud a través de brigadas nacionales e internacionales. En el año 2017, se confirmó la primera brigada Hispano-Nicaragüense de Cirugía Hepato Biliar durante el periodo 12-17 de Junio, seleccionando al Hospital Roberto Calderón de Managua para realizar intervenciones quirúrgicas específicas en el área del Hígado, Páncreas y Vías Biliares, que tienen como objetivo principal la atención de pacientes con problemas de salud y escasos recursos, así como la formación de profesionales en la cirugía hepática, biliar y pancreática, con el firme objetivo de preparar profesionales para la formación de un equipo dispuesto a la realización de Trasplantes en un plazo de 10 años.

Las brigadas estuvieron compuestas por 8 profesionales españoles, especialistas cirujanos y anestesiólogos, que serán los responsables de dirigir la brigada previa selección de los pacientes por el Dr Sergio López.

Durante las jornadas se procedió a realizar 3 cirugías diarias (total 12 pacientes con patologías Hepato biliar pancreáticas complejas: Colecistitis crónicas, con fistulas biliares y 5 de Mirizzi, Colangiocarcinoma, Hepatocarcinoma, Pancreatitis crónica...), para ello se habilitaron 3 quirófanos equipados con material básico para poder abordar las cirugías.

La brigada realizó la cesión de un ecógrafo portátil, con sonda intraoperatoria y percutánea así como materiales de suturas, tutores biliares,...

Recordare como caso peculiar el de una paciente joven de edad, pero muy deteriorada biológicamente, que fue presentada con un TAC básico por tumoración hepática de 13 cm en lóbulo hepático derecho, durante la cirugía se apreció la existencia de un gran tumor suprarrenal derecho que infiltraba el hígado derecho, requiriendo suprarrenalectomía derecha + hepatectomía de segmentos VI,VII. El manejo intraoperatorio fue complejo por crisis hipertensiva que hizo sospechar la existencia de un feocromocitoma. LA estancia en UCI es crucial por los escasos recursos que allí existen (4 respiradores para todo el hospital), donde disponen de escasos recursos pero profesionales muy bien formados para resolver los problemas con los recursos que disponen. La paciente tras 24 h pudo ser extubada y el diagnóstico AP confirmó la presencia de feocromocitoma de 13 cm.

La Jornada culminó el 5 día con un simposio nacional sobre donación y trasplantes, donde se presentó el modelo español de trasplantes como ejemplo para ser copiado en el país.

**11** al 24  
Junio 2019

Jornada de  
**COOPERACIÓN**

*Aprende, Comparte y Aporta*

